



贵阳市花溪区中医院

健康体检报告

体检编号: 202205080025

姓 名: 陶军

性 别: 男

年 龄: 51岁

单 位: 个人

体检日期: 2022年05月08日

贵阳市花溪区中体检科

体检编号:	202205080025	姓名:	陶军	性别:	男	年龄:	51岁
证件号码:	22021119710301031X			电话:			
体检类型:				日期:	2022年05月08日		
单位:	个人						

尊敬的客户:

您好! 欢迎光临贵阳市花溪区中体检科。健康体检的目的在于及时了解您的健康状况。现将您的体检结果报告如下, 请您仔细阅读。如果您对体检结果有疑议, 请及时到本中心查询或致电健康专线。我们将有专家为您解答疑惑。为了您的健康, 我们真诚的建议您每年至少进行一次健康体检。

欢迎再次光临贵阳市花溪区中体检科!

综述:

- 1、体检科:
未见异常
- 2、检验科:
化验未见异常
- 3、放射科:
双肺未见明显异常。

健康指导意见:
未见明显异常



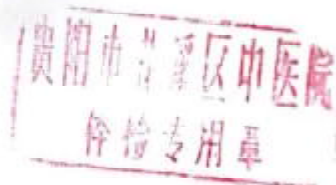

谢谢合作 祝您健康

总检医生: 邓江龙 总检日期: 2022-05-08

体检科

项目名称	检查结果	提示	单位	参考范围
既往史	无特殊			
家族史	无			
发育	正常			
预防接种史	按计划接种			
收缩压				91-139
舒张压				60-90
血压	130/80		mm/hg	
营养状况	良好			
心率			次/分	60-100
心律	齐			
心音	有力			
病理杂音	未闻及			
呼吸音	未闻及啰音			
肝	肋下未扣及			
脾	肋下未扣及			
双肾	无扣痛			
其他	正常			
身高	167		cm	
体重	50		kg	
体重指数				
皮肤粘膜	未见异常			
浅表淋巴结	不肿大			
外周动脉	正常			
甲状腺	未见异常			
四肢	正常			
关节	正常			
脊柱	正常			
肛门	未查			
外生殖器	未查			
其他	正常			
裸眼视力(左)	5.0			
裸眼视力(右)	5.0			
矫正视力(左)				
矫正视力(右)				
外眼	正常			
辨色力	正常			
听力左	正常			
听力右	正常			
耳廓	未见异常			
嗅觉	正常			
鼻外型	正常			
咽喉	正常			
扁桃体	未见异常			
龋齿	无			

体检科

项目名称	检查结果	提示	单位	参考范围
缺齿	无			
牙龈	正常			
其他	未见异常			

检查医生: 邓江龙

血常规(五分类)

项目名称	检查结果	提示	单位	参考范围
白细胞(WBC)	4.99		$10^9/L$	4.00-10.00
中性细胞百分比(NEUT%)	62.70		%	50.00-70.00
淋巴细胞百分比(LY%)	29.30		%	20.0-40.0
单核细胞百分比(MXD%)	5.50		%	3.00-12.0
嗜酸性粒细胞百分比	2.10		%	0.5-5.0
嗜碱性粒细胞百分比	0.40		%	0.0-1.0
中性粒细胞绝对值(NEUT#)	3.14		$10^9/L$	2.00-7.00
淋巴细胞绝对值(LY#)	1.46		$10^9/L$	0.80-4.00
单核细胞(MXD#)	0.27		$10^9/L$	0.12-1.20
嗜酸粒细胞绝对值(E0#)	0.10		$10^9/L$	0.02-0.50
嗜碱粒细胞绝对值(BA#)	0.02		$10^9/L$	0.00-0.10
红细胞	5.36		$10^{12}/L$	4.3-5.8
血红蛋白	161.00		g/L	130-175
红细胞压积(HCT)	49.20		%	40.0-54.0
平均红细胞体积(MCV)	91.80		fL	80.0-100.0
红细胞平均血红蛋白量(MCH)	30.10		pg	27.0-34.0
红细胞平均血红蛋白浓度(MCHC)	328.00		g/L	320-360
红细胞体积分布宽度变异系数RDW	13.00		%	11.0-16.0
红细胞体积分布宽度标准差RDW-SI	44.20		fL	35.0-56.0
血小板(PLT)	257.00		$10^9/L$	100-300
血小板平均体积(MPV)	10.00		fL	6.5-12.0
血小板体积分布宽度(PDW)	16.50			15.0-17.0
血小板比积(PCT)	0.26		%	0.108-0.282

检查医生: 1052

甲型肝炎抗体

项目名称	检查结果	提示	单位	参考范围
甲型肝炎病毒抗体	阴性			阴性-

检查医生: 1052

肝功能2项

项目名称	检查结果	提示	单位	参考范围
谷丙转氨酶(ALT)	8.71		U/L	0.0-41.0
谷草转氨酶(AST)	15.13		U/L	0.0-37.0

检查医生: 1052

放射科

项目名称	检查结果
数字化摄影	双侧肺野纹理清晰, 未见明显实变影, 心影横径在正常范围, 双侧肋膈角锐利, 膈面光滑。

检查医生: xyj

ID: 姓名:

陶军 51

岁

UN

用药:

cm

既往病史:

2022年5月8日 10:04:56

性别: 症状:

10 mm/mV

25 mm/s

滤波器:

H50 D

35 Hz

KE
陈军周 2022.5.8

