



重庆市江津区中医院
CHONGQING JIANGJIN HOSPITAL OF TCM

健康体检报告

HEALTH EXAMINATION REPORT

体检编号/ID : 22019003

姓名/Name: 甯代平

性别/Sex : 男

年龄/Age : 57岁

体检单位/Unit: 2022年重庆拱智商贸有限公司

个人资料请勿传阅



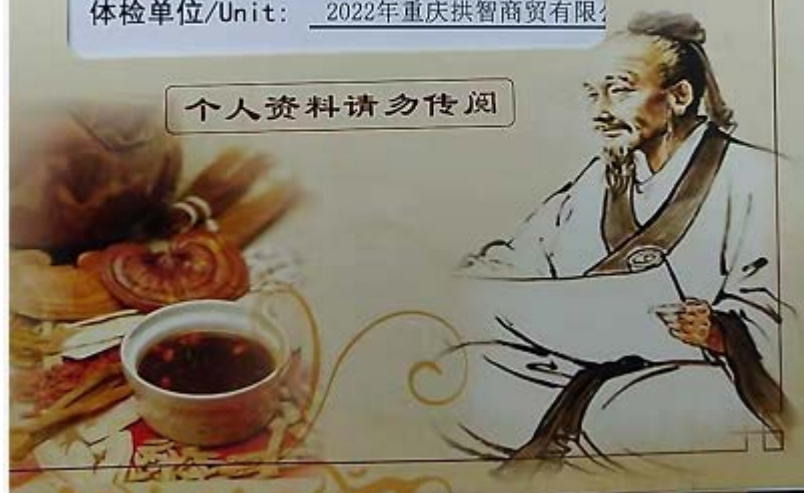

总检报告

一、本次体检项目

- | | |
|-------------|---------------|
| 1. 胸片正位 | 2. 十二导联常规心电图 |
| 3. 肝功五项 | 4. 血脂三项(空腹血清) |
| 5. 血糖(空腹血糖) | 6. 肾功二项(空腹血清) |
| 7. 甲胎蛋白定量测定 | 8. 癌胚抗原定量 |

二、体检综述

1. 血糖增高10.02 参考值: 3.89—6.10;
2. t波低平
3. 心影稍增大
4. 双肺纹理增多

三、医生建议

1. 血糖增高10.02 参考值: 3.89—6.10;

(1). 请及时到医院内分泌科做进一步检查, 明确诊断。 (2). 当确诊为糖尿病时, 请在内分泌医生指导下合理用药, 严格控制血糖, 并监测血糖、糖化血红蛋白及尿糖。 (3). 控制主食量, 低糖、低脂、低盐、高纤维饮食, 少饮酒, 不吸烟, 适当进行有氧运动。

2. t波低平:

(1). 有高血压病及心脏病史者出现t波低平/略低平/倒置时需密切注意心脏变化, 可行心脏彩超检查, 请坚持系统治疗, 有效控制血压, 保护心功能, 同时应注意心功能的检查和心电图的变化。 (2). 可见于某些生理状态, 如神经兴奋性过高等, 也可见于心脏病及某些疾病。建议动态观察心电图变化, 如有胸闷、心前区不适等相关症状及时专科诊治。

3. 心影稍增大:

建议心脏彩超检查。

4. 双肺纹理增多:

见于长期吸烟者, 剧烈运动后, 支气管炎等。如有咳嗽、咳痰等症, 建议呼吸内科结合临床治疗, 定期复查。

温馨提示: 本报告只对本次体检项目结果负责! 如对体检报告有异, 请于一周内到体检中心查询确认。

体检结论: 进一步诊治

复查时间:

随访期限: 天

总检医师: 张晓忠

总检日期: 2022年01月26日



重庆市江津区中医院
CHONGQING JIANGJIN HOSPITAL OF TCM

健康体检报告

HEALTH EXAMINATION REPORT

体检编号/ID : 22019001

姓名/Name: 曹光荣

性别/Sex : 男

年龄/Age : 58岁

体检单位/Unit: 2022年重庆拱智商贸有限

个人资料请勿传阅



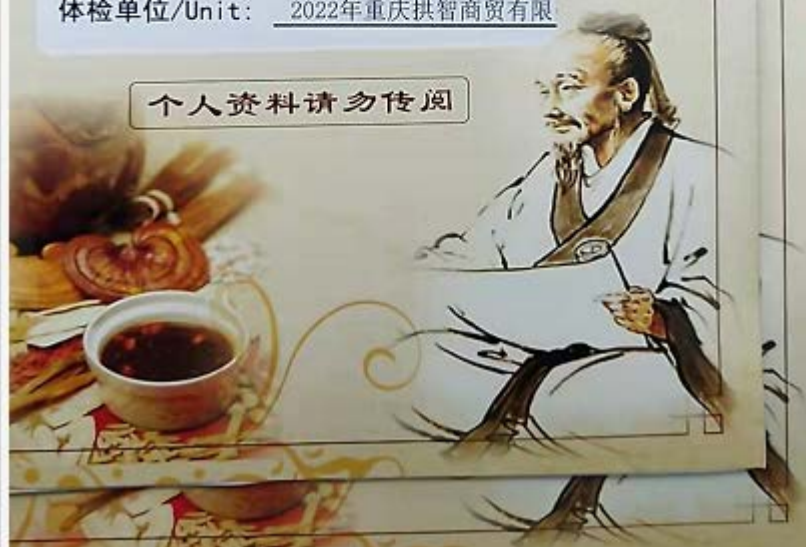

告

体检项目

1. 血常规
2. 空腹血糖
3. 肝功能二项
4. 肾功能二项
5. 血脂三项
6. 尿酸
7. 乙肝五项
8. 肿瘤标志物

2. 十二通道常规心电图
4. 血脂三项(空腹血清)
6. 肾功二项(空腹血清)
8. 癌胚抗原定量

综述

1. 形态

建议

1. 畸形:

是指脊柱的一个或数个椎节段向侧方弯曲并伴有椎体旋转的脊柱畸形。胸椎侧弯在现代人群中发病率很高。广泛, 数量多, 年龄逐渐年轻化。与现代社会职业特点, 工作生活习惯有密切关系。请保持良好的工作、生活习惯。

2. 本报告只对本次体检项目结果负责! 如对体检报告有异议, 请于一周内到体检中心查询。



复查时间:

随访期限: 天

总检日期: 2022年01月27日

结论: 门诊随访

医师: 张晓忠